

INFORME ELECTROCARDIOGRAMA.

Paciente: RAFAEL DEL PINO GALLARDO.

Fecha: 15 de Mayo de 2015.

- *Ritmo sinusal normal a 77 lpm.*
- *Conducción aurículo-ventricular normal con intervalo P-R 152 ms.*
- *Eje de la onda P, del complejo QRS y de la onda T normal.*
- *Activación y repolarización ventricular normal.*
- *Intervalo QT corregido normal (450 ms).*

CONCLUSIONES:

aVR -0.60 V4 1.00
aVL -0.10 V5 0.80
aVF 0.65 V6 0.60





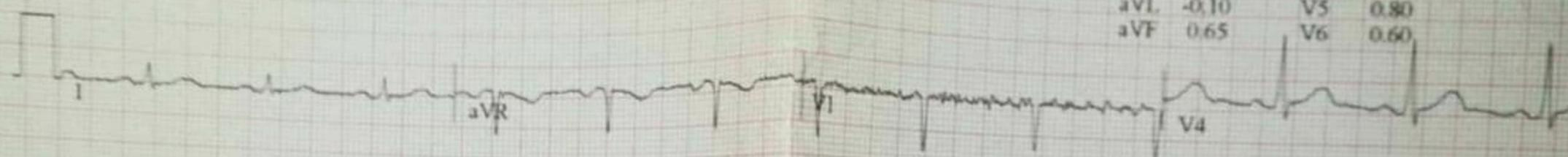

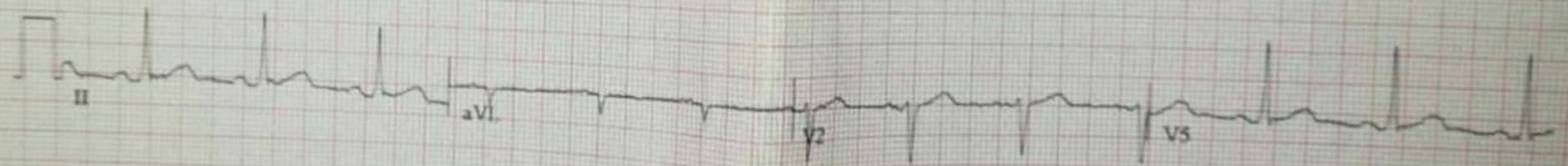

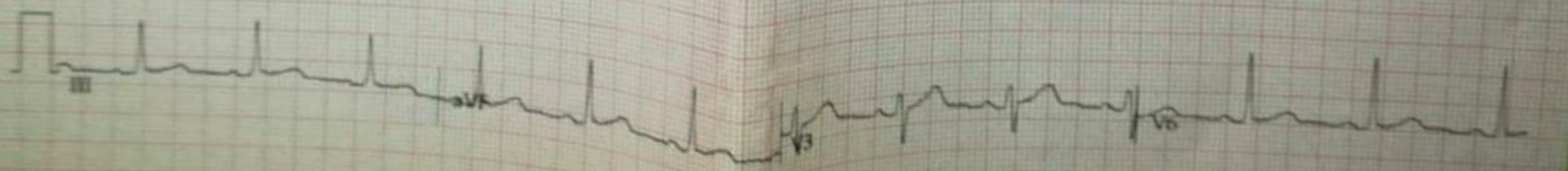

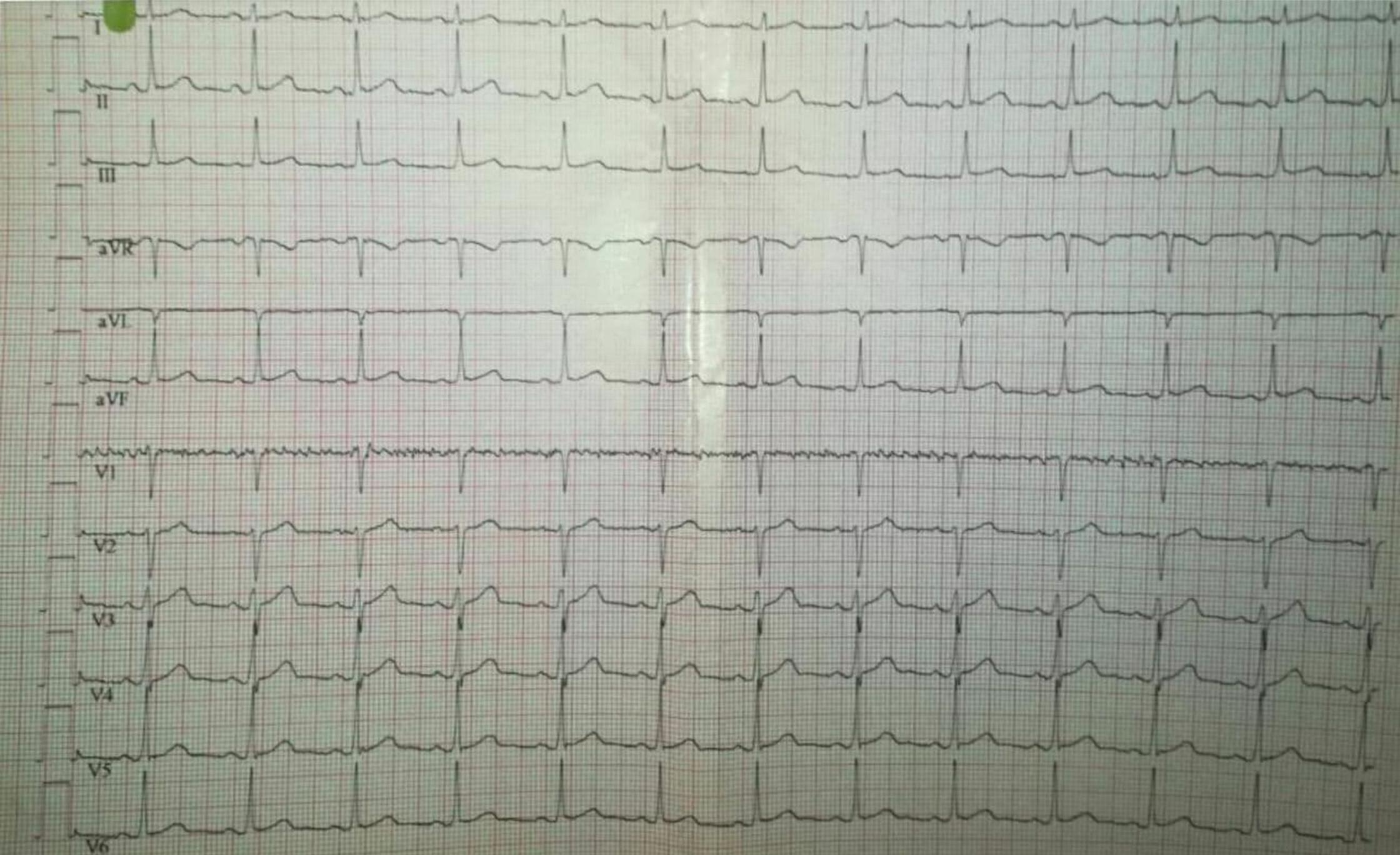

II	0.50	V3	1.35
aVR	-0.65	V4	1.05
aVL	-0.05	V5	0.85
aVF	0.70	V6	0.65



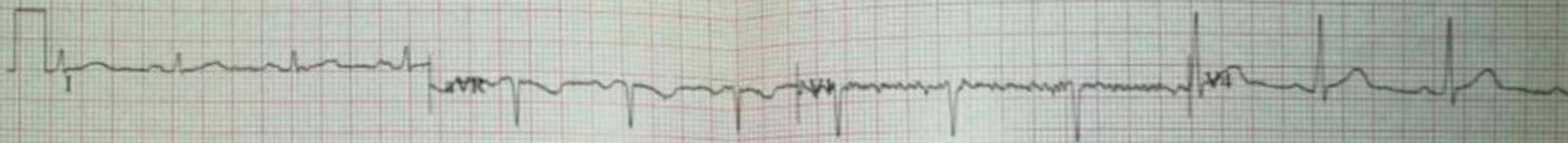

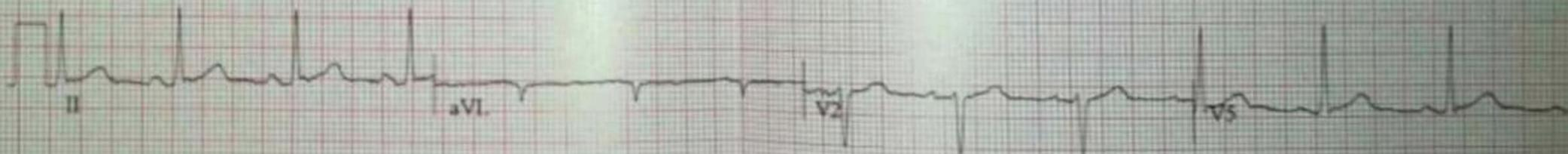

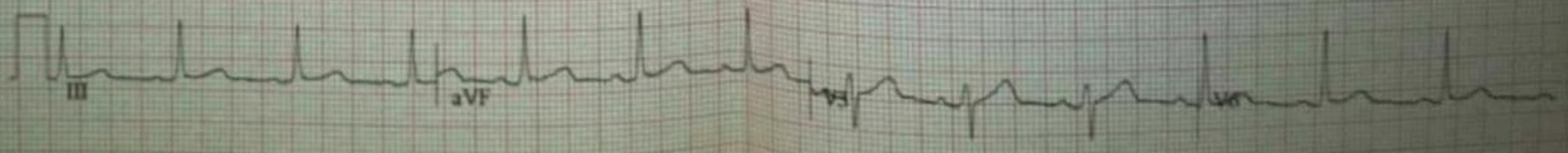

Frec. ventricular 77 bpm
Intervalo PR 152 ms
Duracion QRS 86 ms
QT/QTc 398/450 ms
Ejes P-R-T 47/78/88
Duracion P 110 ms
Intervalo RR 774 ms

Ritmo sinusal normal
ECG normal

Operador
Medicamento





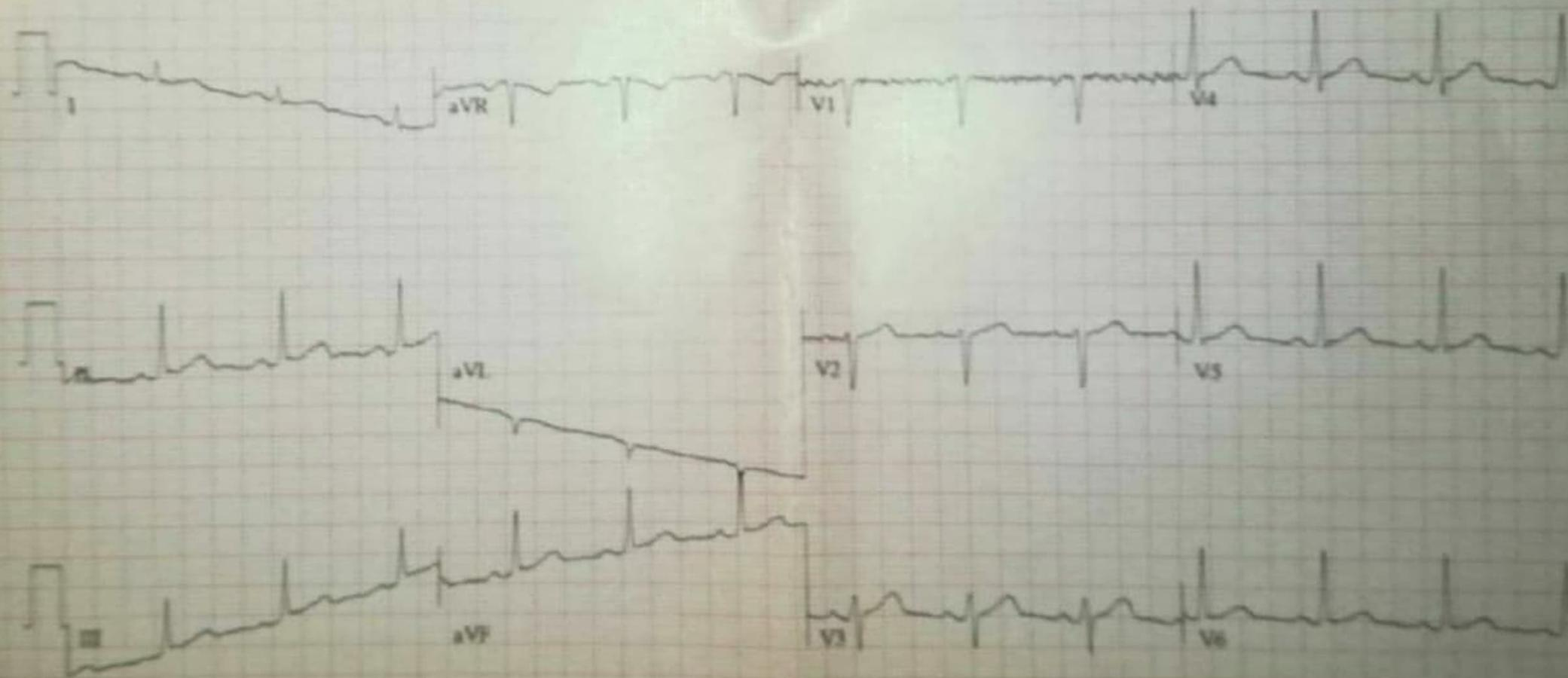

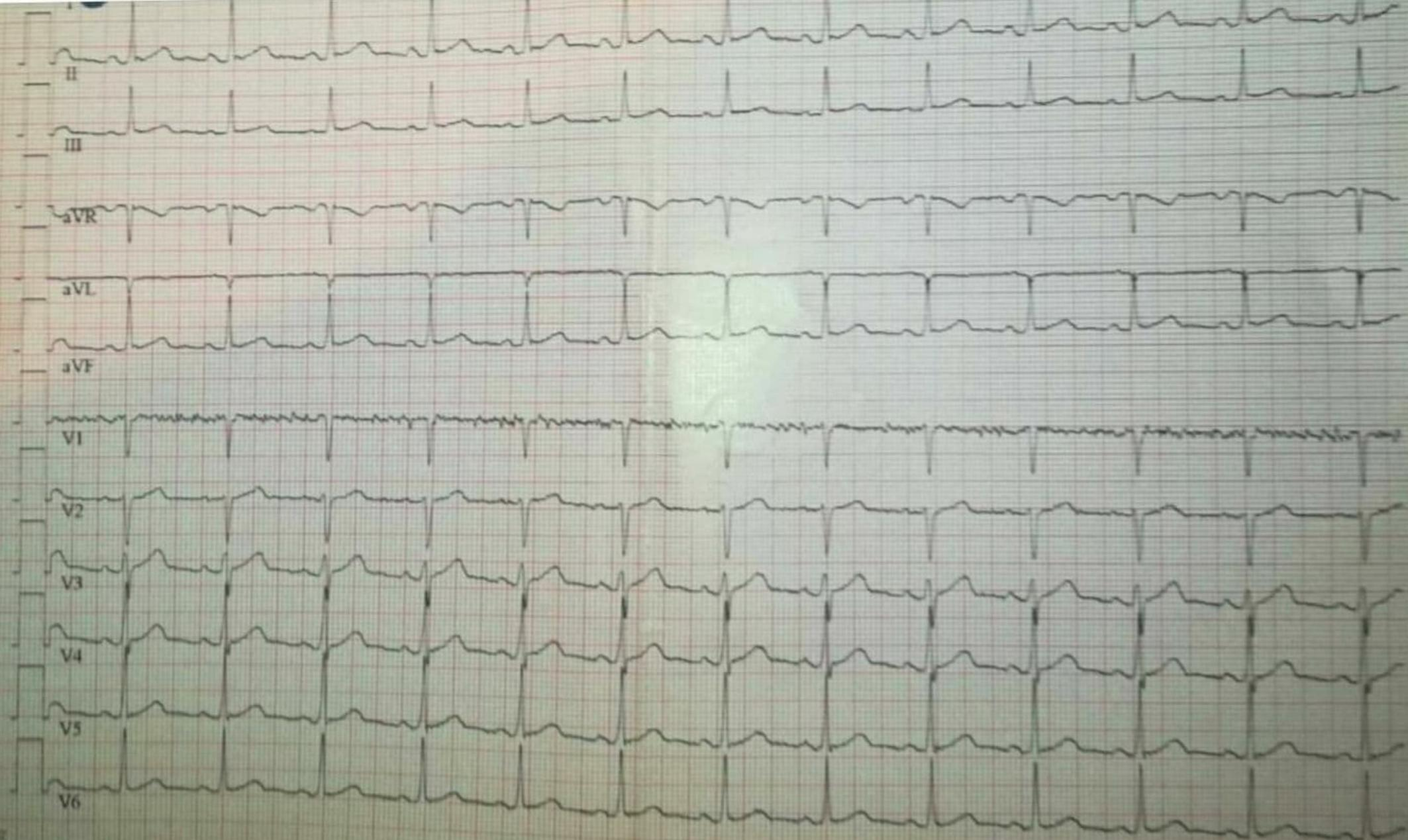

Paciente: Rafael Del Pino Gallardo
Fecha: 24/05/16

INFORME

- Ritmo sinusal a 77 lpm.
- PR 160 ms (normal).
- Eje eléctrico normal.
- QRS fino.
- Sin signos de crecimiento de cavidades.
- Sin alteraciones de la repolarización. Ausencia de onda R aislada en aVL.
- QTc normal.

CONCLUSION

Trazado electrocardiográfico sin hallazgos de interés.

firmado: Dra. Solanilla Rodríguez